

Publicação de Erratas

Por lapso no artigo “Arterite de Takayasu – discussão de 3 casos clínicos” (Med Int 2004; 11(3): 148-154) não foram publicadas as 4 figuras correspondentes ao artigo, pelo facto lamentamos e publicamos aqui as mesmas:



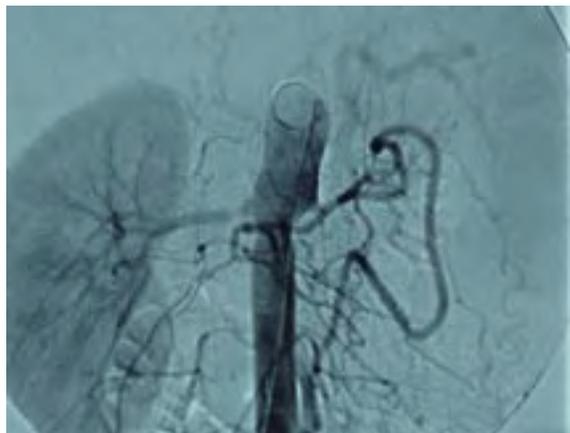

Fig. 1 – Caso clínico 1



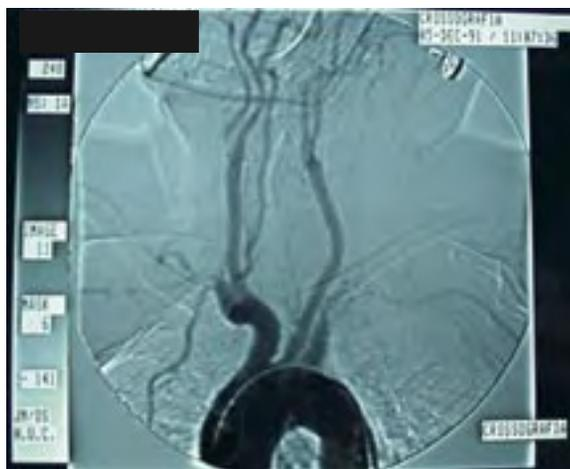

Fig. 2 – Caso clínico 2



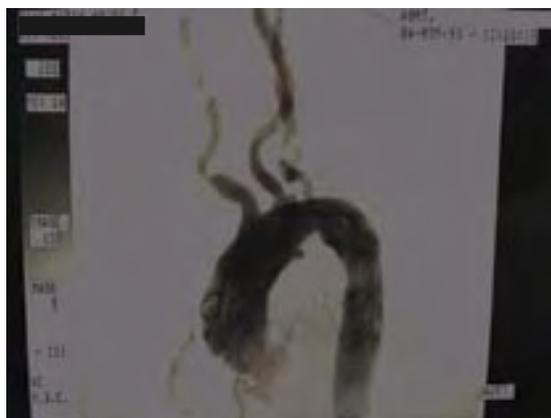

Fig. 3 – Caso clínico 3

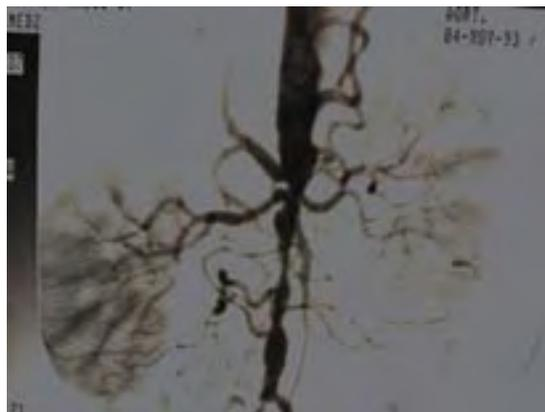

Fig. 4 – Caso clínico 3

No artigo “Reninoma: uma causa rara de hipertensão arterial” (Med Int 2004; 11(3): 143-147) houve uma repetição com as imagens das figuras 1A e B, pelo facto lamentamos e publicamos aqui a imagem da Fig. 1B correctamente.



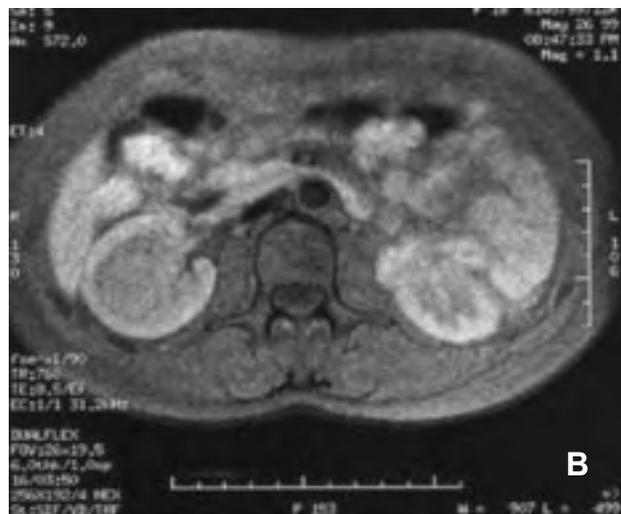

B) Imagem T1 com supressão de gordura.